

AGAMFEC estrea nova web



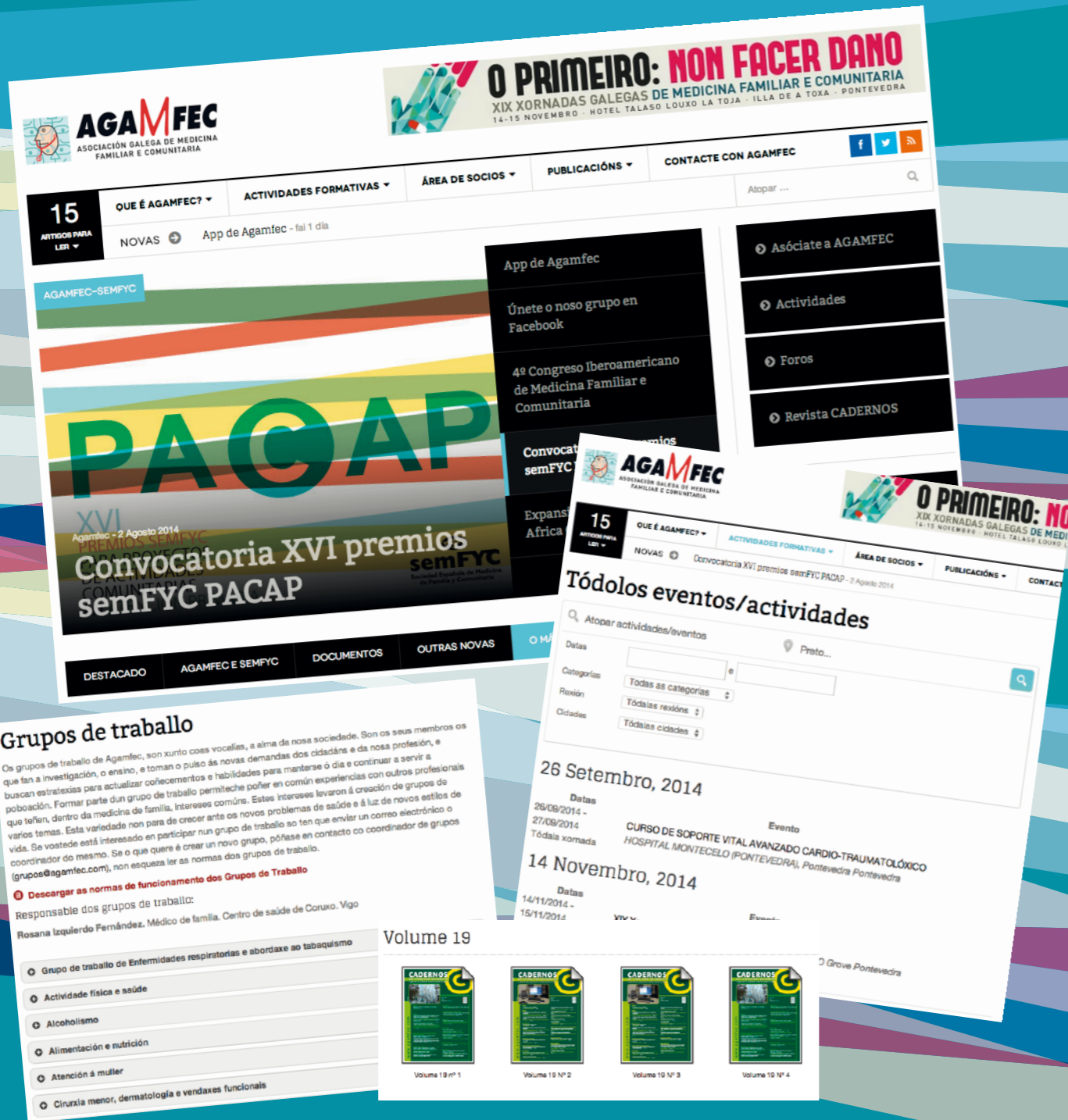

máis actualidade · máis información · máis participación



www.agamfec.com

CADERNOS

de atención primaria

a publicación dos profesionais de atención primaria de Galicia

Imaxe: Kyle Hoedebede #1WordforFamilyMedicine



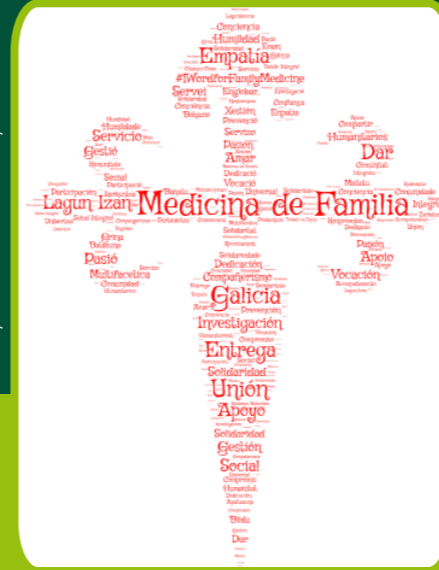

Vol. 20
Nº 4
Decembro 2014



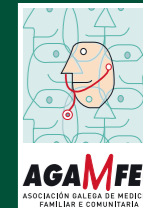

Editorial

Ebola y Nuevas Tecnologías

Dr. Víctor Julio Quesada Varela

Pax. 210 - 211

Orixinais

La disminución de la función renal se asocia con aumento de los niveles séricos de leptina, ácido úrico y proteína C reactiva en mexicanos mayores de 60 años con hipertensión controlada. Experiencia de una unidad de medicina familiar

Cleto Álvarez-Aguilar, Guillermo Legorreta-Andrade, Javier Ruiz-García, Carlos Gómez-Alonso, Anel Gómez-García, Rafael Leyva-Jiménez, Alain R. Rodríguez-Orozco

Pax. 212 - 218

Asociación entre síndrome climatérico y disfunción familiar en una unidad de medicina familiar en México

Irma G Barragán Quesada, Rafael Villa-Barajas, Carlos Gómez-Alonso, Alain R Rodríguez-Orozco

Pax. 219 - 220

Para saber máis...

Farinxite aguda na urxencia extrahospitalaria

María Mantiñán Vázquez, Francisco Martínez González

Pax. 221 - 225

Paniculitis mesentérica: casos en la práctica clínica diaria

Carpente Montero Julia, Carpenle Sardiña Álvaro

Pax. 226 - 227

Habilidades e terapéutica

Enfermedad osteoporótica: ¿De qué hablamos? ¿Cómo diagnosticarla?

Mónica Diosdado Figueiredo

Pax. 228 - 231

Prevención de la enfermedad osteoporótica y fracturas por fragilidad ósea

Mónica Diosdado Figueiredo

Pax. 232 - 234

Tratamiento de la enfermedad osteoporótica

Mónica Diosdado Figueiredo

Pax. 235 - 237

Osteoporosis del varón

Cristina Iglesias Díaz; Francisco Javier Maestro Saavedra; David Bouza Álvarez; María José Veleiro Tenreiro; Bernardo de Miguel Bartolomé (Asociación Iaria)
Pax. 238

Osteoporosis inducida por glucocorticoides

Cristina Iglesias Díaz; Francisco Javier Maestro Saavedra; David Bouza Álvarez; María José Veleiro Tenreiro; Bernardo de Miguel Bartolomé (Asociación Iaria)
Pax. 239

Casos clínicos

Artralgias, síndrome febril y lesiones cutáneas

Iglesias Otero, María; Do Muiño Joga, Manuel; Portela Romero, Manuel.

Pax. 240 - 242

Lesiones nodulares suprapúbicas en varón de 102 años

Rodríguez Fonseca, O D; Toba Alonso, F

Pax. 243 - 244

Eritrodermia

Martínez Mullo C; De Castro Santalla H; Gómez Aller C

Pax. 245 - 246

Demencia de inicio agudo

María José García Antelo

Pax. 247 - 248

Calcosis cutis

Do Muiño Joga, M; Méndez Bustelo, MJ; Fernández Fernández, MV

Pax. 249 - 252

Bultoma doloroso y limitación funcional en hombro

López Pérez VJ; Quintilla Pueo R1 y Castillo García F

Pax. 253 - 255

Humanidades

Las matronas en las Filipinas Españolas (Parte II) El ejercicio profesional

Ponte Hernando, F; González Castroagudín, S; Pascual Bueno, J; Ezara Agulleiro, M

Pax. 256 - 259

La iluminada de Moeche

Espanián Nojavan Pana, A; López López, MA; Delgado Charro, L; Simón Lorda, D

Pax. 260 - 264

www.agamfec.com