

## ECOMATRIX: Amenorrea + embarazo

<sup>1</sup>Vicente Fernández Rodríguez, <sup>2</sup>Sabela Graña Fernandez, <sup>3</sup>Isabel Angel Barba, <sup>4</sup>José Javier Brañas Porto

<sup>1</sup>Medico de Familia. CS Os Rosales. A Coruña, <sup>2</sup>MIR Medicina de Familia. CS Os Rosales. A Coruña, <sup>3</sup>MIR Medicina de Familia. CS Os Rosales. A Coruña, <sup>4</sup>Médico de Familia. CS Os Rosales. A Coruña

Cad Aten Primaria  
Ano 2010  
Volume 17  
Páx. 281-281

### CASO CLÍNICO

Paciente de 40 años, asintomática, con amenorrea de 7 semanas y test de embarazo positivo.

Acude a un centro ginecológico privado donde se practica a la paciente una exploración ecográfica con sonda vaginal en la que "no se ve nada"

Se realiza ecografía endovaginal en nuestro Centro de Salud que muestra la siguiente imagen



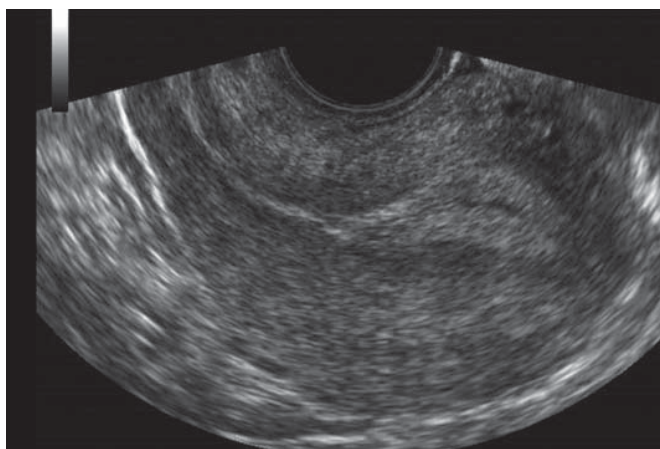

FIGURA 1

¿Que hallazgos sonográficos aparecen en la imagen? ¿Cuál es la sospecha diagnóstica?



A solución do caso coas fotos e vídeos están na web:

[www.agamfec.com](http://www.agamfec.com)

#### Correspondencia

Vicente Fernández Rodríguez  
Email: [Vicente.fernandez.rodriguez@sergas.es](mailto:Vicente.fernandez.rodriguez@sergas.es)